

7 Casos clínicos

Úlcera vascular

Caso Clínico 1

Silvia Cerame Perez. DUE, Diplomada en Salud Pública, Funcionaria de la Administración Sanitaria y Salud Pública de la Xunta de Galicia, prestando sus servicios en el Hogar de la Tercera Edad de A Coruña.

ÚLCERA PIERNA IZQUIERDA POR CONTUSIÓN EN PANTORRILLA.

Paciente con 80 años de edad y antecedentes de problemas circulatorios en miembros inferiores y de hipertensión. Se presenta en nuestro servicio de enfermería con herida en cara superior de la pierna izquierda, la cual presenta bordes necrosados gran supuración y viene de ya ser tratada durante 2 semanas en el centro de salud con blastoestimulina, gel y Versiva®. El tobillo presenta gran edema ya que fue vendado y la compresión le produjo inflamación, rojez y hematoma. Se limpia bien con suero fisiológico, se aplica Varihesive® hidrogel, Aquacel® Ag y Versiva®.

Día 0



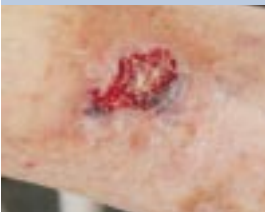

10.IX.03

4 semanas



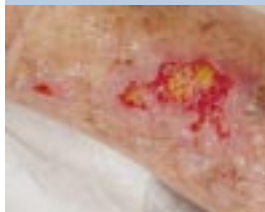

9.X.03

8 semanas



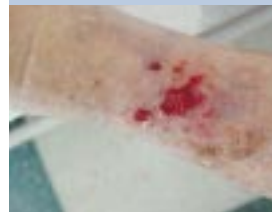

3.XI.03

10 semanas



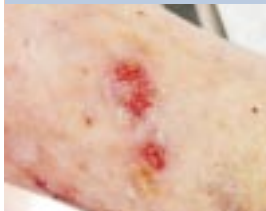

15.XI.03

11 semanas



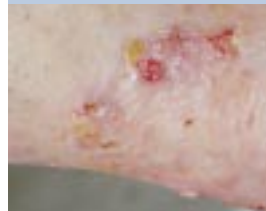

25.XI.03

Final. 16 semanas



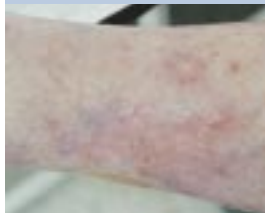

28.XII.03

Herida totalmente cicatrizada.